# پیدا و پنهان در محضر سی تی اسکن مولتی اسلایس

■ دکتر زهرا رضایی - رادیولوژیست



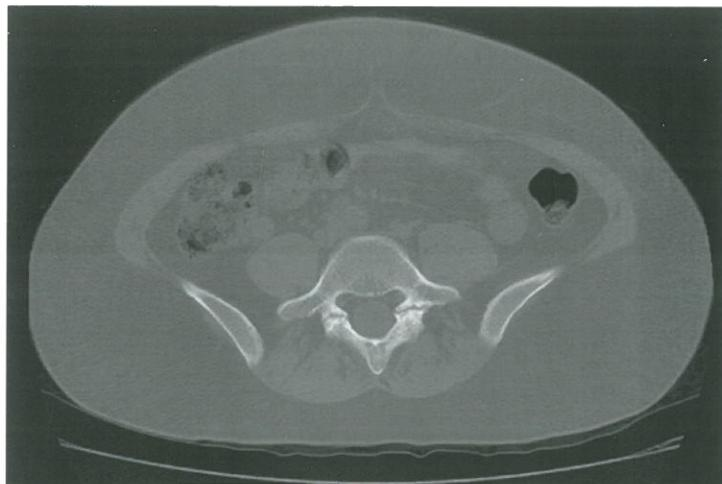

۱. سابقه‌ی ترومای خانم جوان،  
اسپندیلویزیس دو طرفه مهره‌ی پنجم کمری  
بدون اسپندیلویستزیس



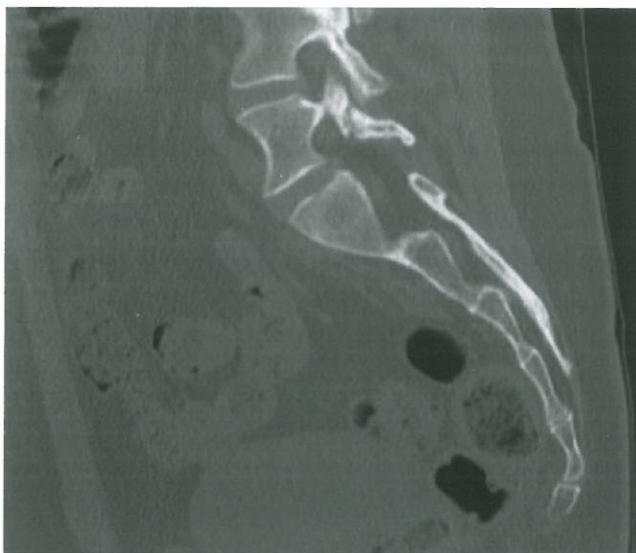

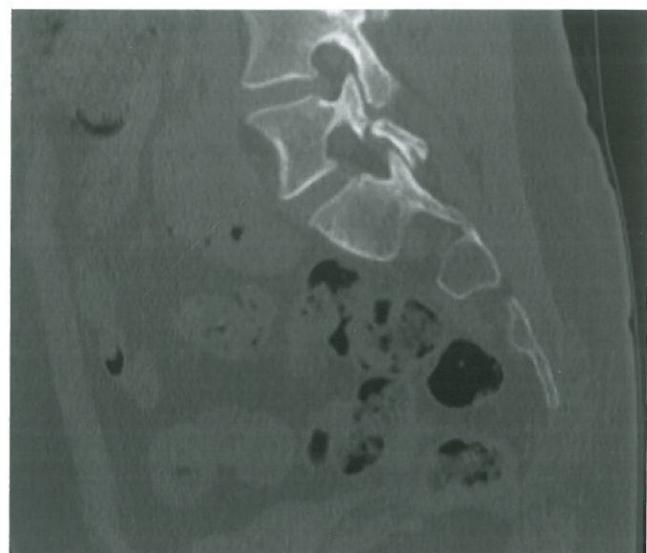

۲. شکستگی کوچک سر رادیوس با ترومما



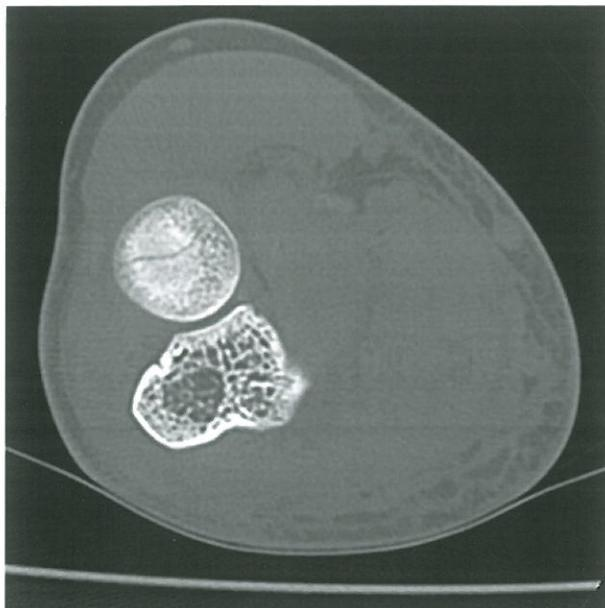

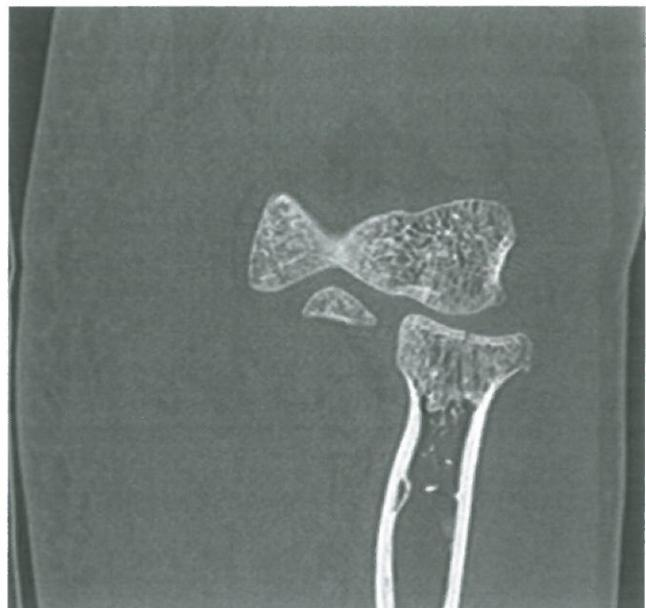

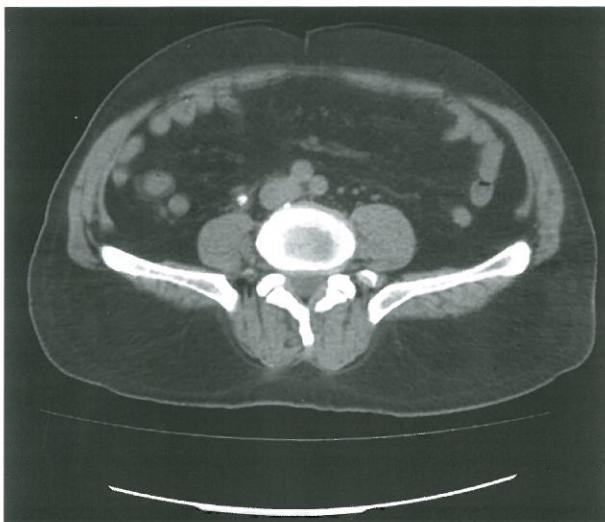

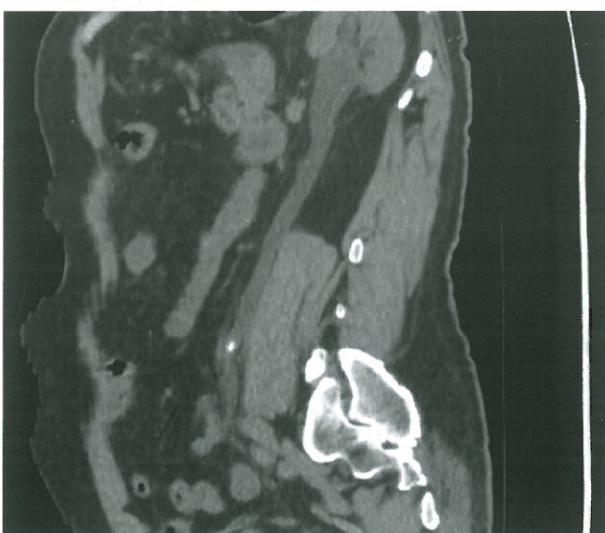

۳. سنگ در ۱/۳ میانی حالب راست در بیماری که دیزوری و تکور ادرار و درد دارد. بدون نیاز به آمادگی، CT KUB با هیدراته کردن مریض و در فاز حاد انجام شد.

